Um caso de Ectopia céco-appendicular



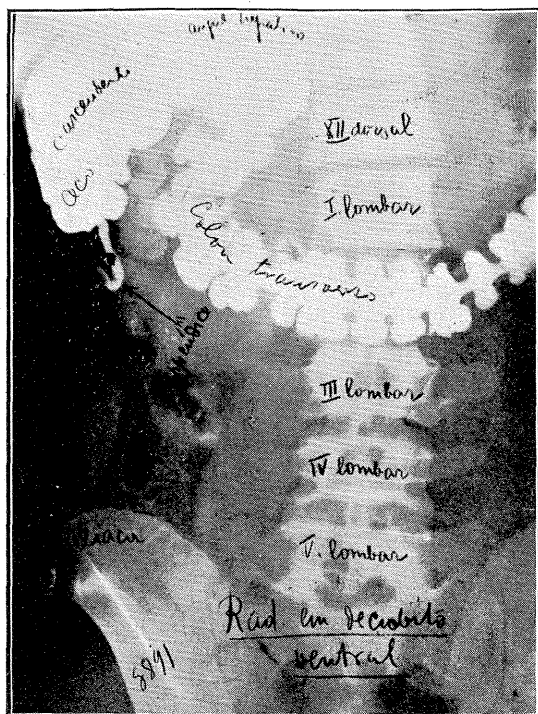

Ficha no. 5891

Radiographia em decubito ventral

Ectopia céco-appendicular: céco e appendice situados no hypochondrio direito, acima do rebordo costal.

NOTAS RADIOLOGICAS
DO
INSTITUTO DE RADIOLOGIA
CLINICA.


SAINT PASTOUS.



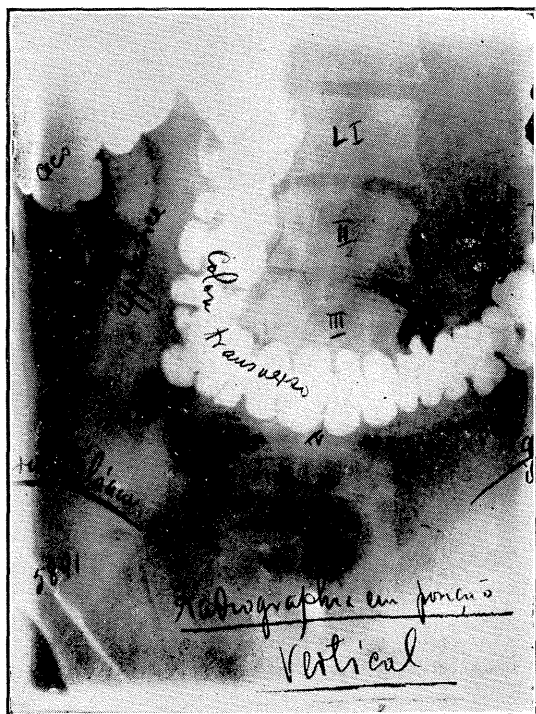

Ficha no. 5891

Radiographia em posição vertical