Notas radiológicas do Instituto de Radiologia Clínica

Um caso de fractura comminutiva grave do humero secundaria a ferimento por bala.

Tratamento e cura pelo processo de osteo-synthese com fio de bronze e applicação do aparelho de Delbet. (Pelo Dr. Alfeu B. Medeiros)



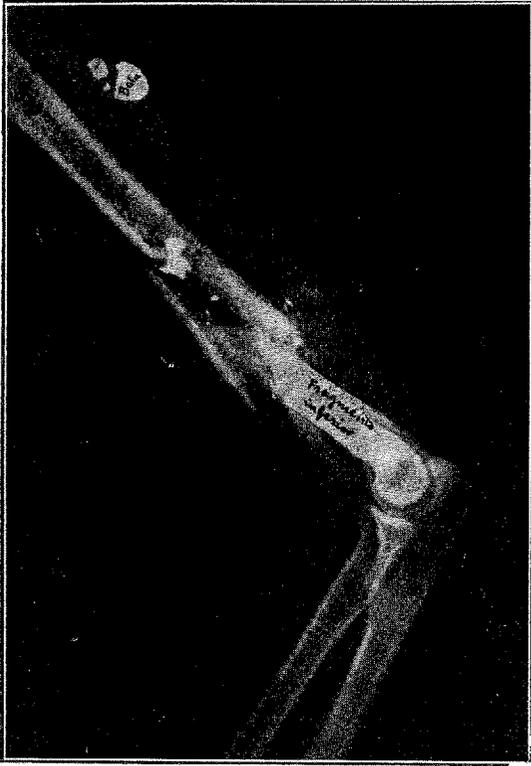

Radiographia n. 1

Ficha n.º 7157. — Fractura comminutiva do humero.



Radiographia n. 2

Ficha n.º 7388. — Correção da fractura pela osteo-synthese e aparelho de Delbet.

