- tériectomie secondaire de l'artère humérale (Soc. nat. de chir. séance du 23 oct. 1935) in Journ. d'Orthopédie, 1936, pg. 267.
- 4 — *Wertheimer* — Côte cervicale avec anévrysme artériel sous-clavier (Acad. de chir., séance du 11 déc. 1935) in J. d'Ort. 1936, pg. 268.
- 5 — *Leriche (R.)* (Strasbourg) — Quelques résultats éloignés d'opération pour côte cervicale; analyse du mécanisme varié des accidents vasculaires causés par les côtes cervicales. (Soc. nat. de chir. séance du 27 nov. 1935) in J. d'Ort. 1936, pg. 268—269.
- 6 — *Rocher (H.-L.) et Pouyanne (L.)* — Côte cervicale s'accompagnant de troubles de compression nerveuse. (Soc. de méd. et de chir. de Bordeaux, 16 janvier 1936) in J. d'Ort. 1936, pg. 369.
- 7 — *Forton (P.)* — Un cas de côtes cervicales (Réunion d'Orthopédie et de l'appareil moteur de Bordeaux, séance du 26 mars 1936) in J. d'Ort. 1937, pg. 180.
- 8 — *Lindskog (G. E.) et Howes (E. L.)* — Côte cervicale associée à un anévrysme de l'artère sous-clavière. Arch. of Surgery, vol. 34, n.º 2, febr. 1937, pg. 310—319.



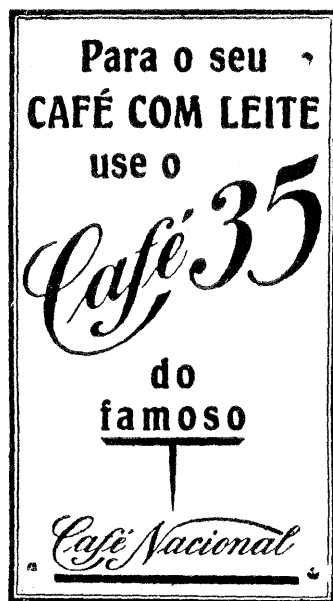

Injeções indolores
de
MERCURIO-INGLORON-ATO-CACODIATO
PHOSPHARGYRIO
A associação tónica corrige a acção depressora do mercurio
e combate a anemia secundaria da syphilis.
Uma injeção diaria ou em dias alternados.
Laboratorio Gross-Rio de Janeiro