

6.º O diagnostico do raquitismo faz-se pela clinica, pela radiologia e pela bioquímica.

7.º Hipocalcemia e hipofosfatemia são manifestações constantes do raquitismo.

8.º A ingestão de ergosterol irradiado e os raios ultra-violetes constituem os mais poderosos meios profilaticos do raquitismo.

9.º O excesso de vit. D ou hipervitaminose D apresenta um quadro clinico e laboratorial perfeitamente estudado e descrito.

E assim passámos em revista as questões mais importantes relativas á patologia geral da vit. D, que consubstancia incontestavelmente um dos problemas mais importantes da vitaminologia moderna.



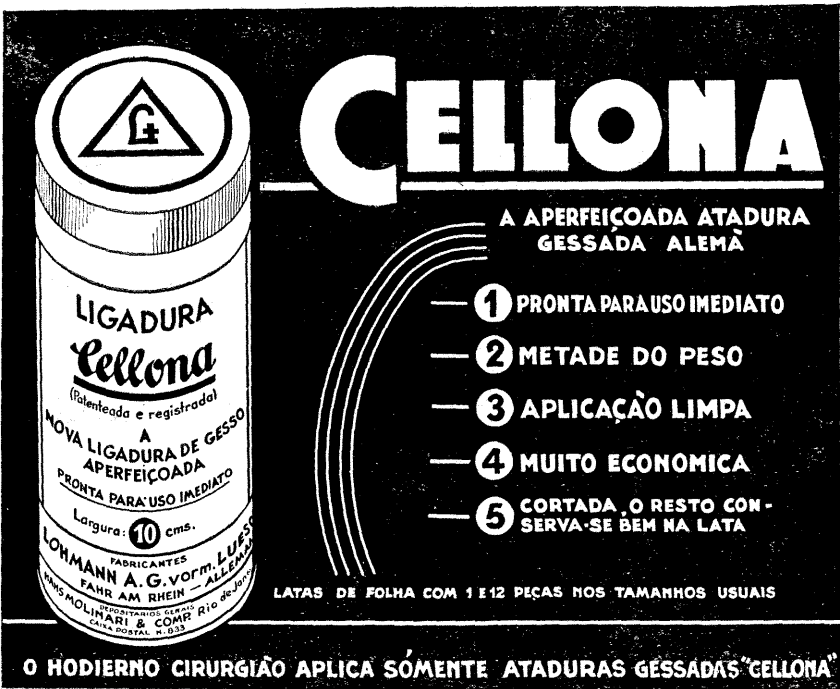

CELLONA

A APERFEÇOADA ATADURA GESSADA ALEMÃ

- ① PRONTA PARA USO IMEDIATO
- ② METADE DO PESO
- ③ APLICAÇÃO LIMPA
- ④ MUITO ECONOMICA
- ⑤ CORTADA O RESTO CONSERVA-SE BEM NA LATA

LATAS DE FOLHA COM 1 E 12 PEÇAS NOS TAMAÑHOS USUAIS

O HODIERNO CIRURGIÃO APLICA SÓMENTE ATADURAS GESSADAS "CELLONA"